

## BRONCOGRAMA AÉREO

### Air bronchogram

Lizomar de Jesus Maués Pereira MOIA<sup>1</sup>, Ivanete do Socorro Abraçado AMARAL<sup>2</sup>, Diana Sales da COSTA<sup>3</sup>, Thiago Ferreira da SILVA<sup>4</sup>, Marcelo Akira Kobayashi SAKIYAMA<sup>5</sup> e José Acúrcio Gomes Cavalleiro de MACEDO<sup>6</sup>

Homem de 42 anos, diabético admitido no Hospital Santa Casa de Misericórdia do Pará, com quadro de febre diária, elevada, sudorese, tosse produtiva com expectoração amarelada que persistia há seis meses. Na ausculta pulmonar apresentava creptações bibasais.



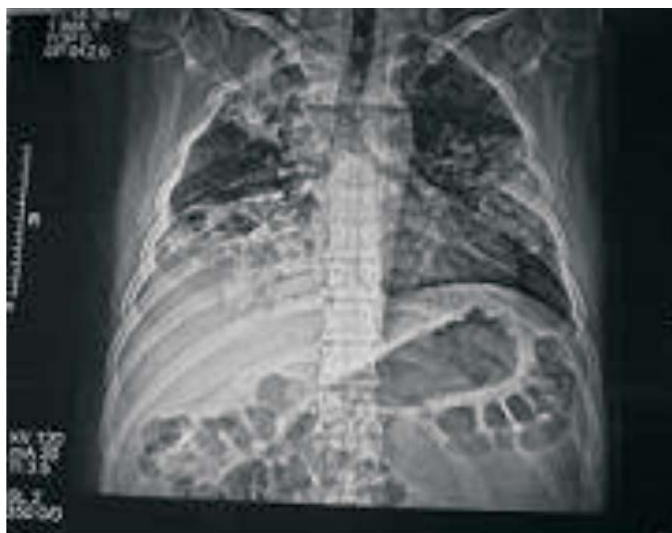

**Imagem 1:** Radiografia do tórax mostrando a presença de imagens tubulares hipertransparentes em meio a opacidades, caracterizando broncograma aéreo.



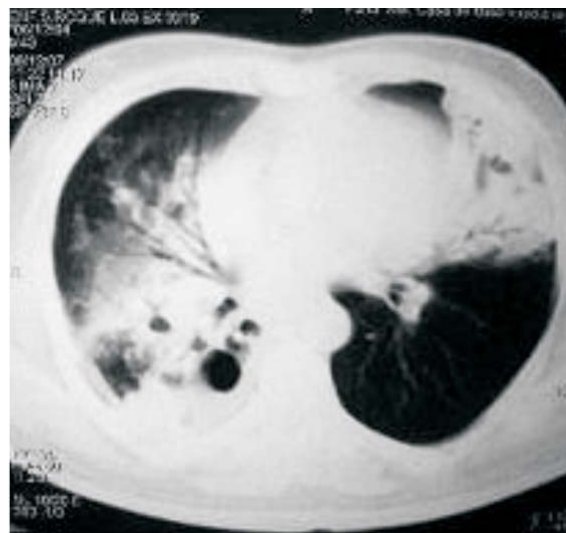

**Imagem 2:** Tomografia computadorizada do tórax evidenciando extensas áreas de consolidação com broncograma aéreo, localizadas no terço inferior de ambos os pulmões, notando-se ainda bronquiectasias e lesões cavitárias basal posterior direita.

<sup>1</sup> Hospital Santa Casa de Misericórdia do Pará, Universidade do Estado do Pará (UEPA), Universidade Federal do Pará (UFPA).

<sup>2</sup> Hospital Santa Casa de Misericórdia do Pará, Universidade do Estado do Pará (UEPA)

<sup>3</sup> Interna da Universidade do Estado do Pará (UEPA)

<sup>4</sup> Médico residente de Clínica Médica do Hospital Santa Casa de Misericórdia do Pará

<sup>5</sup> Médico residente de Radiologia da Santa Casa de Misericórdia do Pará

<sup>6</sup> Hospital Santa Casa de Misericórdia do Pará - Médico radiologista e supervisor da Residência de Radiologia.

E-mail para contato: lizmoia@hotmail.com